



L.METGE

Femme de 58 ans

Insuffisance rénale et hypercalcémie

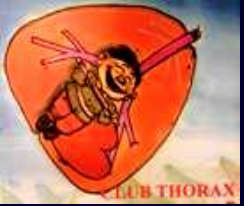

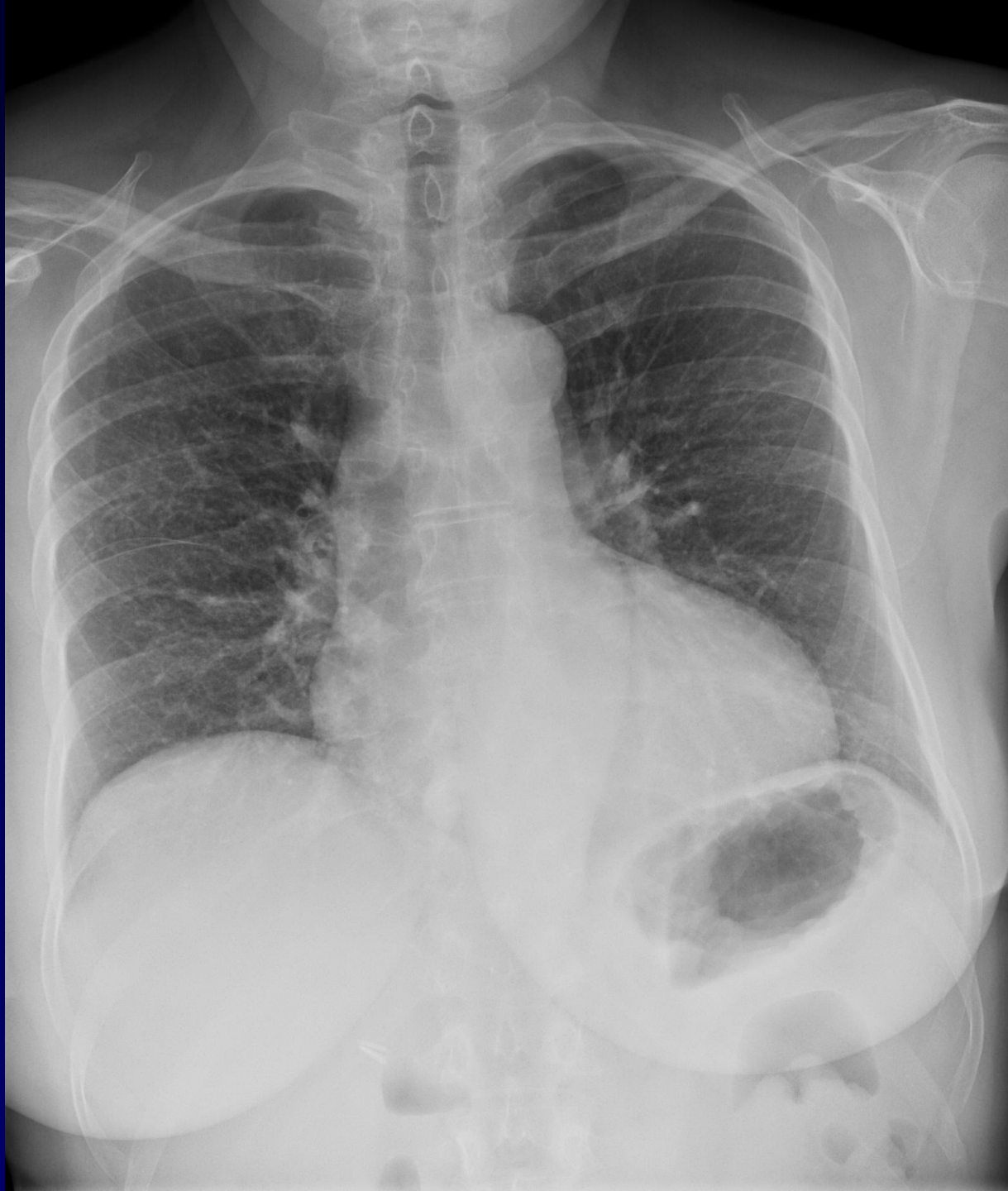

PBR

TEP scan : hyperfixation mammaire











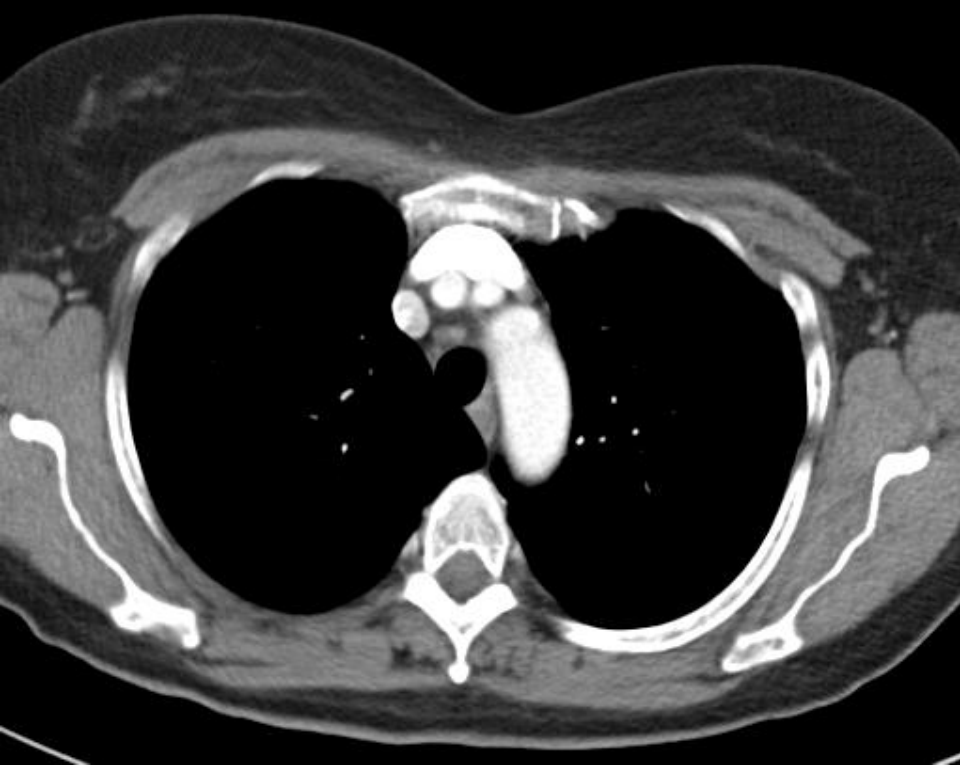

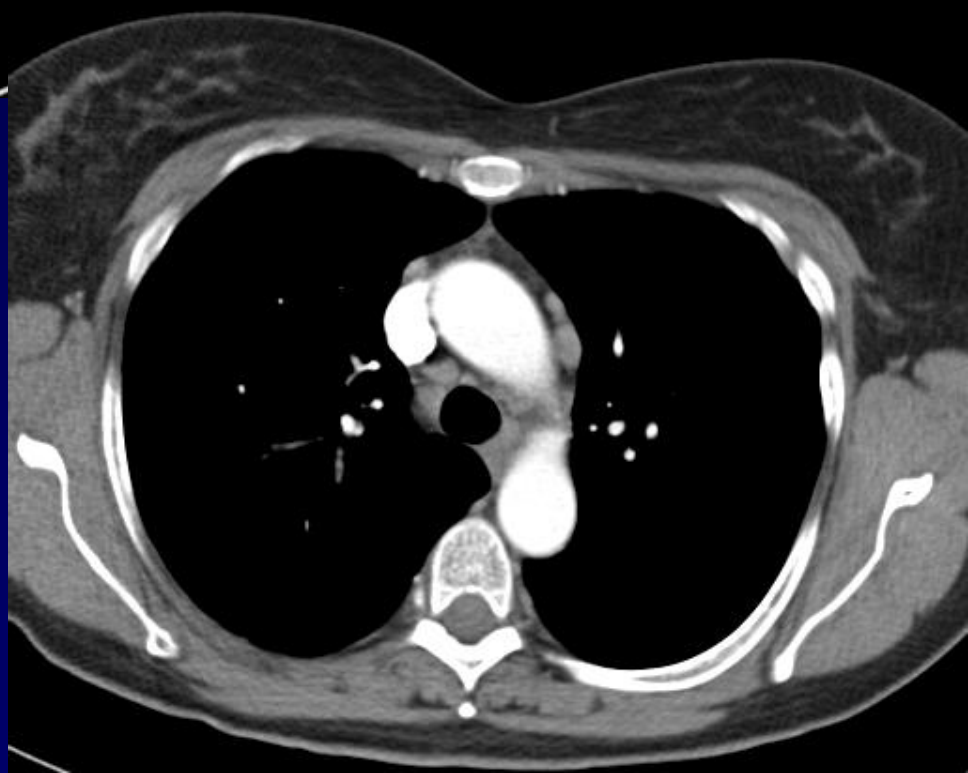

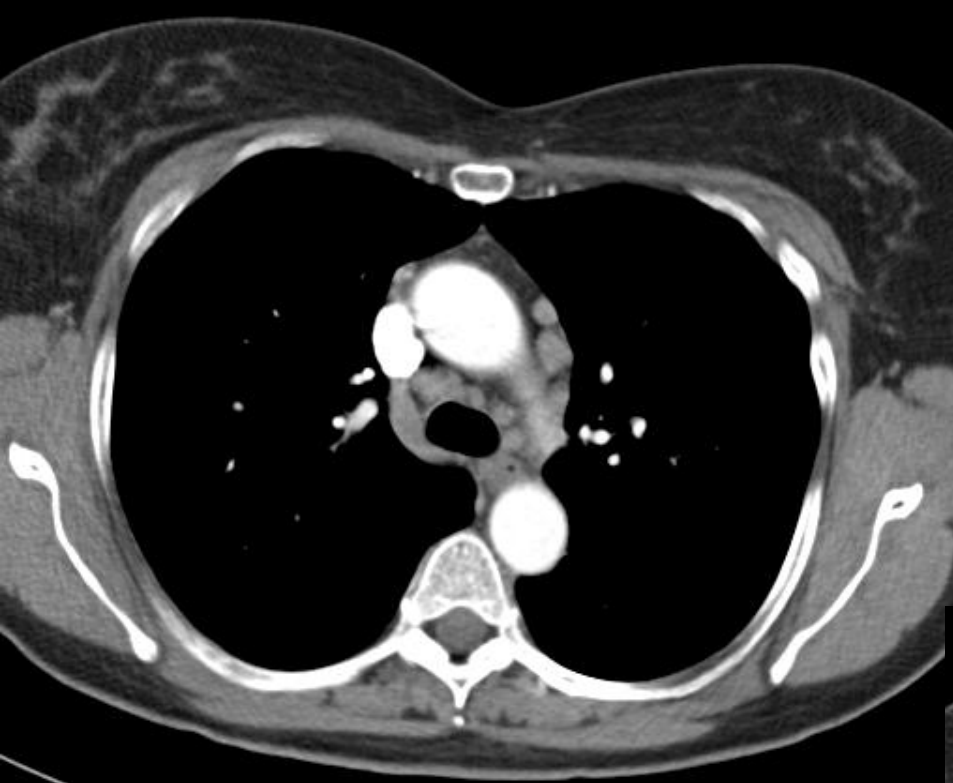

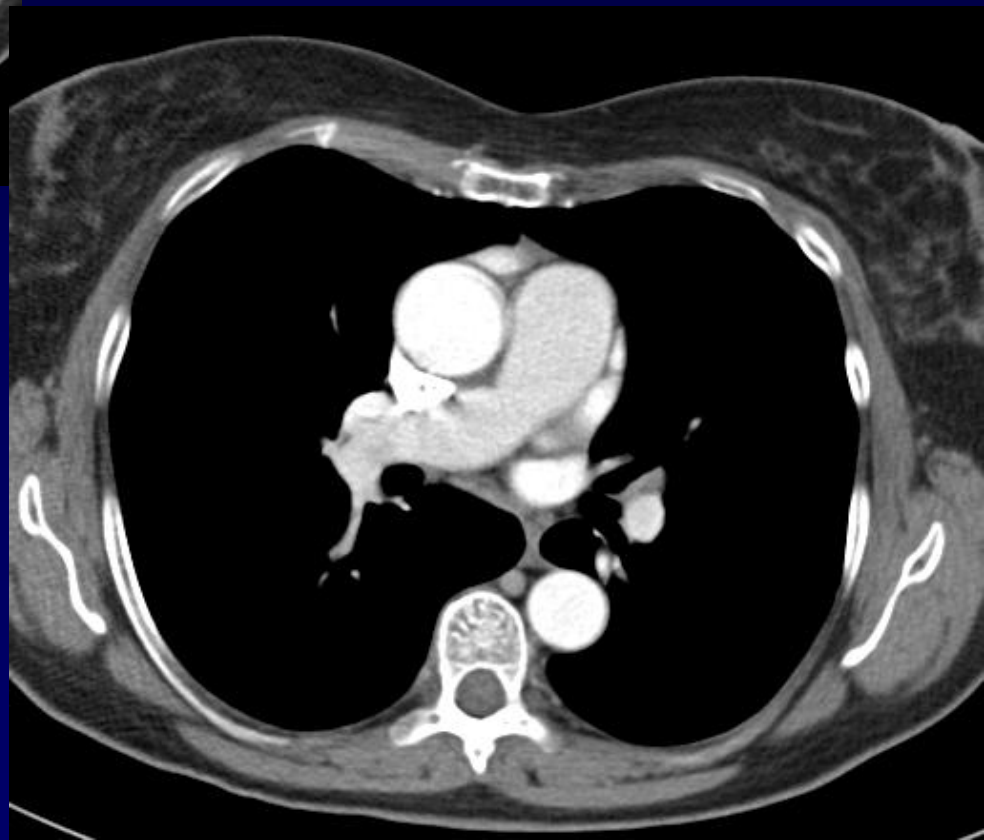

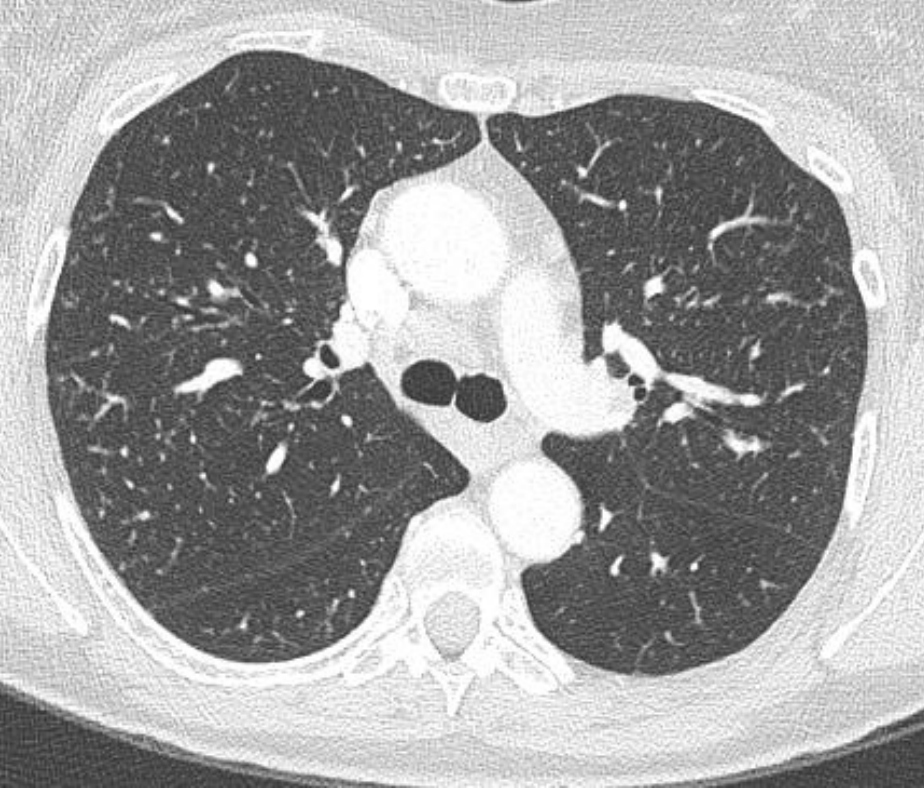

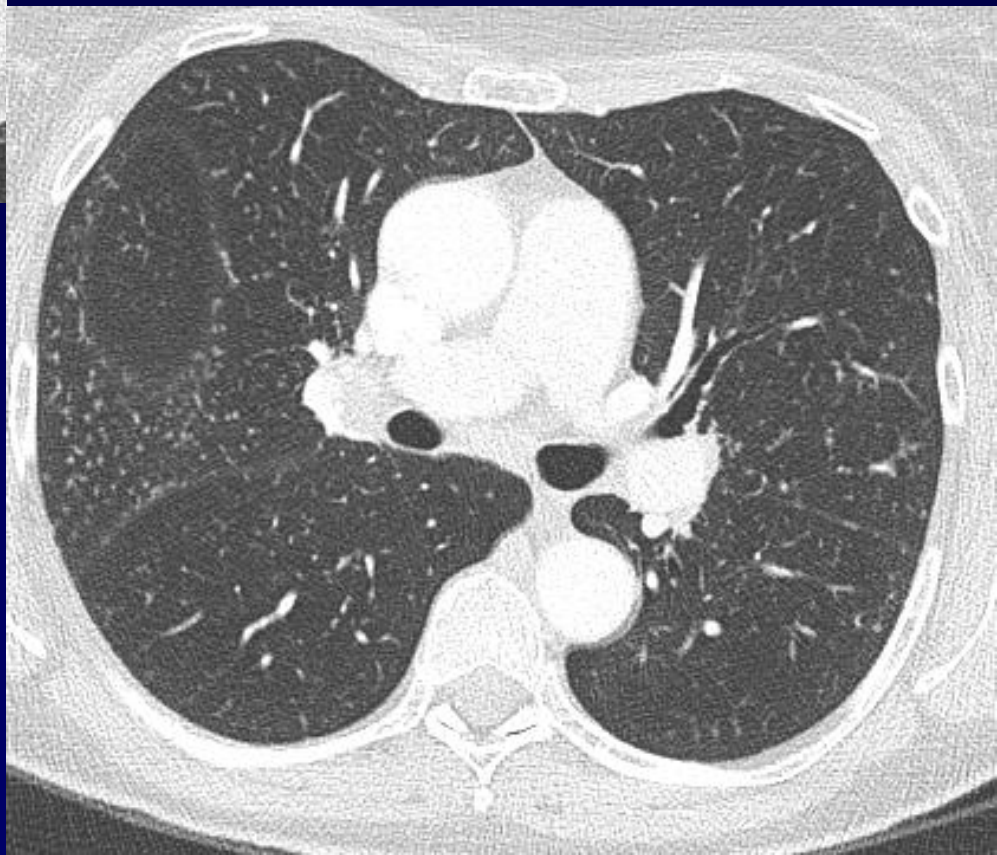

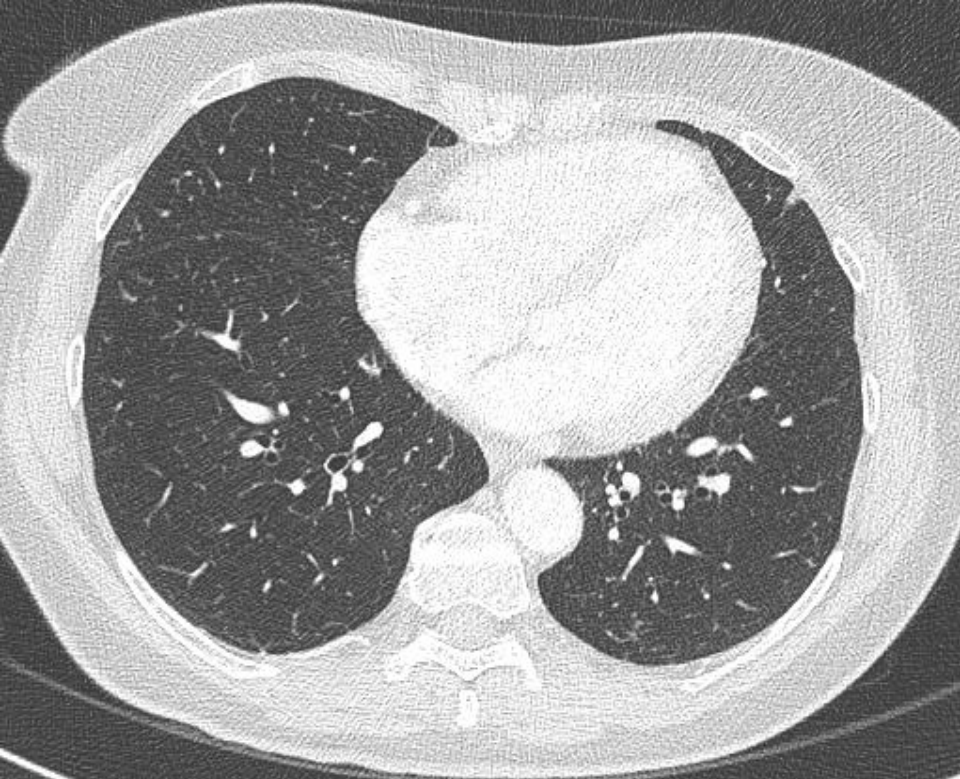

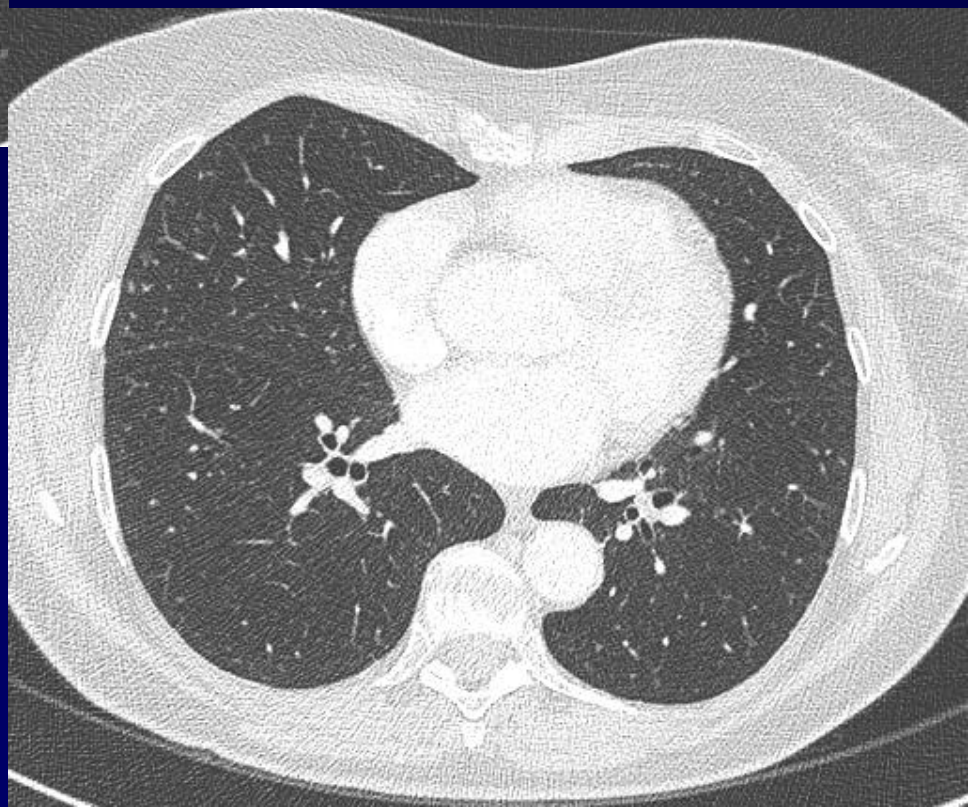

Diagnostic ?



Diagnostic

Sarcoïdose



Evolution-Discussion-Point fort

Biopsie mammaire (avant TDM) :
follicules giganto cellulaires sans nécrose



Evolution-Discussion-Point fort

Schéma atypique d'investigations

Forme radiologique classique



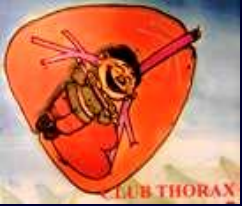

Evolution-Discussion-Point fort

- Adénomégalies médiastino-hilaires bilatérales
- Micronodules bilatéraux
centraux et sous pleuraux
prédominant dans les lobes supérieurs